

SERVIÇO DE IMAGIOLOGIA

Relatório de Ecografia Abdominal



HOSPITAL VETERINÁRIO DA FIGUEIRA DA FOZ

Proprietário:

Nome : Fernando Costa

Animal

Espécie: Felino

Nome: Julinha

Raça: SRD

Sexo: fema

Exame realizado por: Sara Dias CP. 4216

Data: 26/02/2026

Estrutura Anatômica	Descritivo
Bexiga	Normolocalizada. Parede sem alterações e conteúdo anecogenico normal.
Rins	Normolocalizados. Sem alterações relevantes
Baço	Nomolocalizado. Sem alterações relevantes
Fígado	Normolocalizado. Parênquima homogéneo e regular.
Vesícula Biliar	Normolocalizada. Conteúdo anecogenico normal.
Estômago	Sem alterações relevantes
Intestino	Sem alterações relevantes
Pâncreas	Pâncreas aumentado e com reatividade peri pancreática. Gânglios peri pancreáticos aumentados.
Linfonodos	Gânglios peri pancreáticos aumentado
Perítoneu	Reatividade peri pancreáticos

Conclusão: Pancreatite com sinais de cronicidade.

Ecografia Abdominal - Imagens











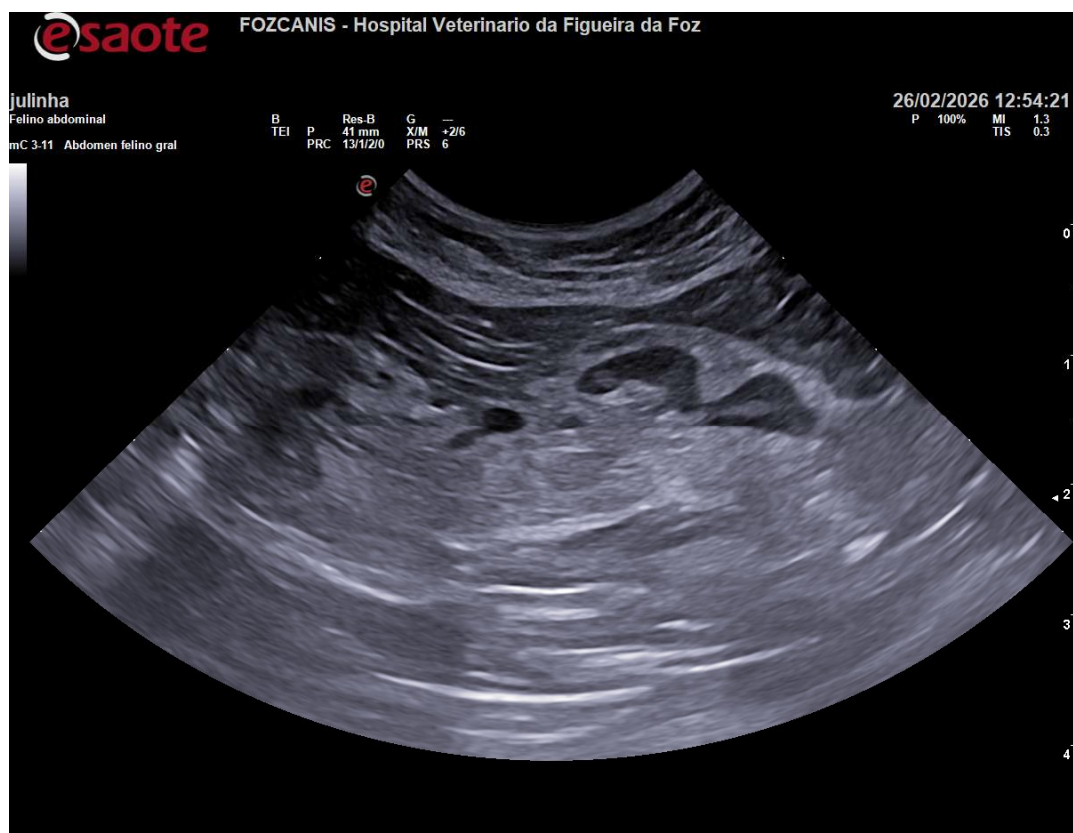

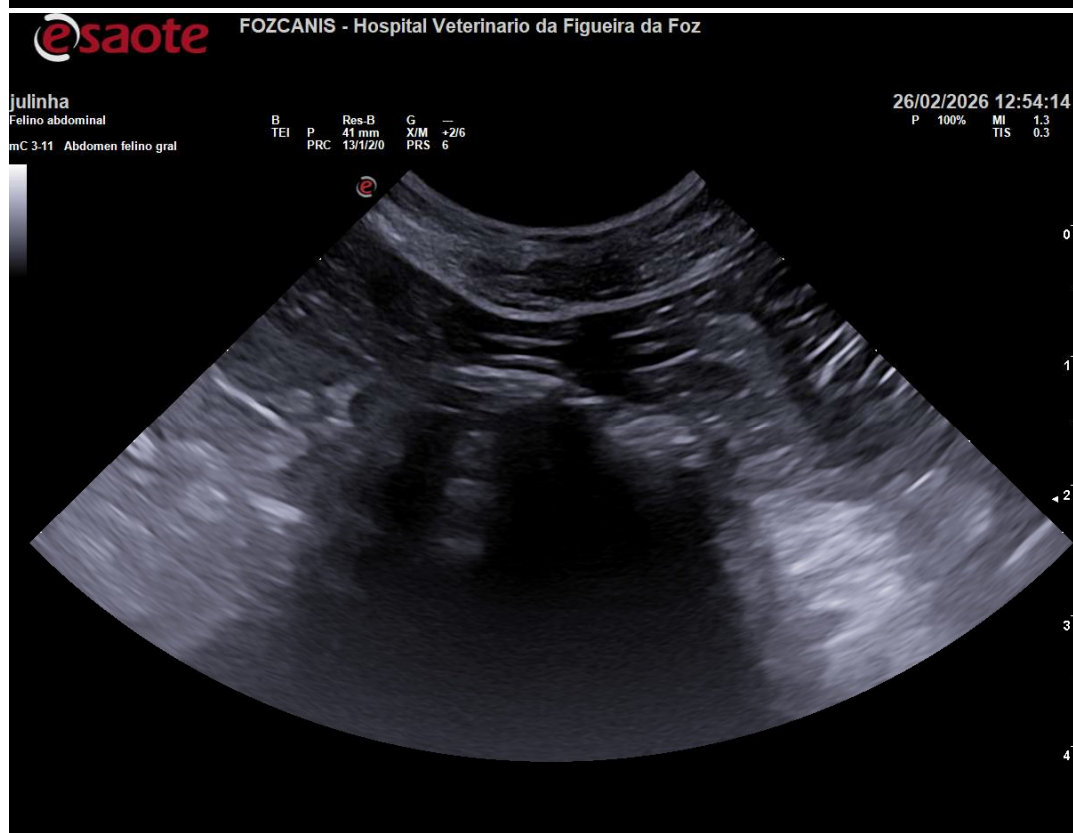

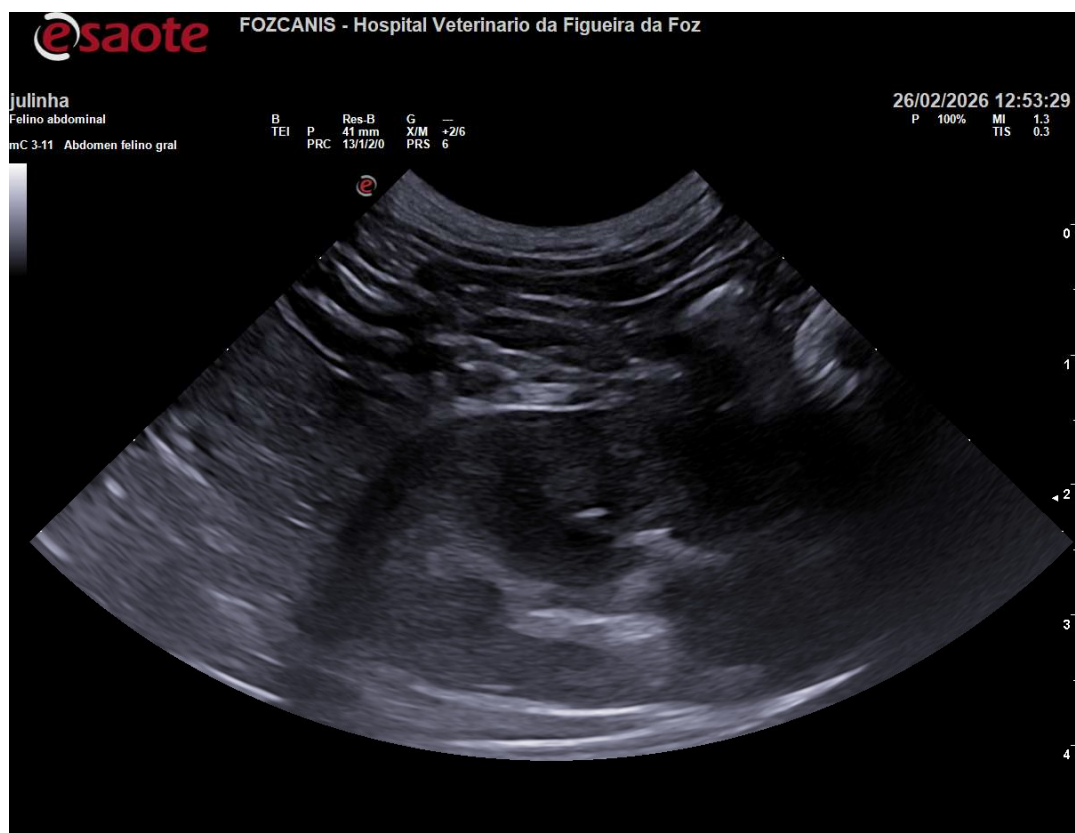

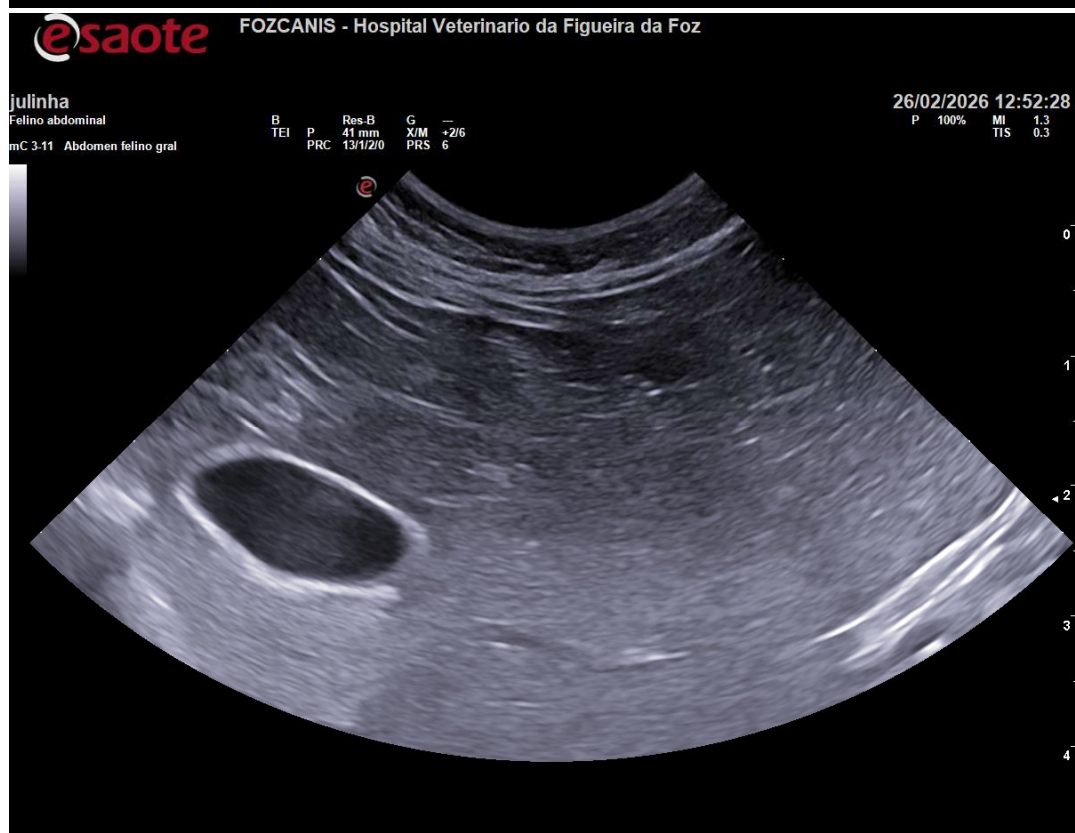

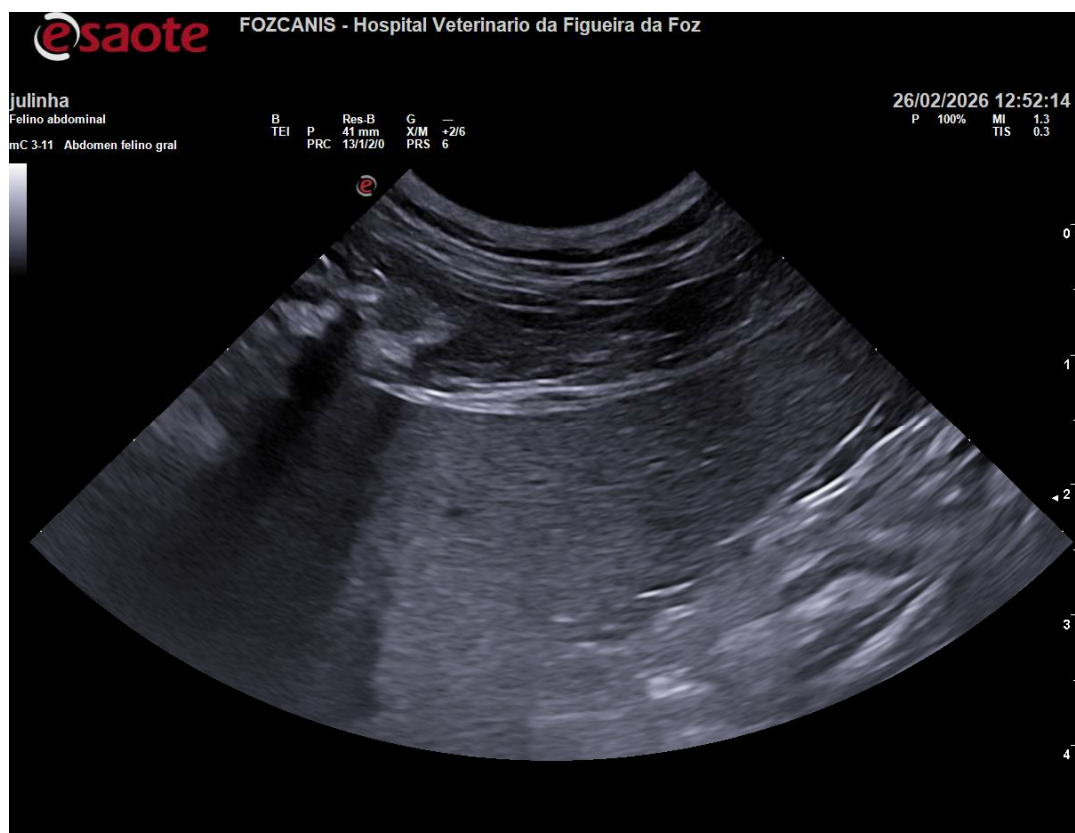

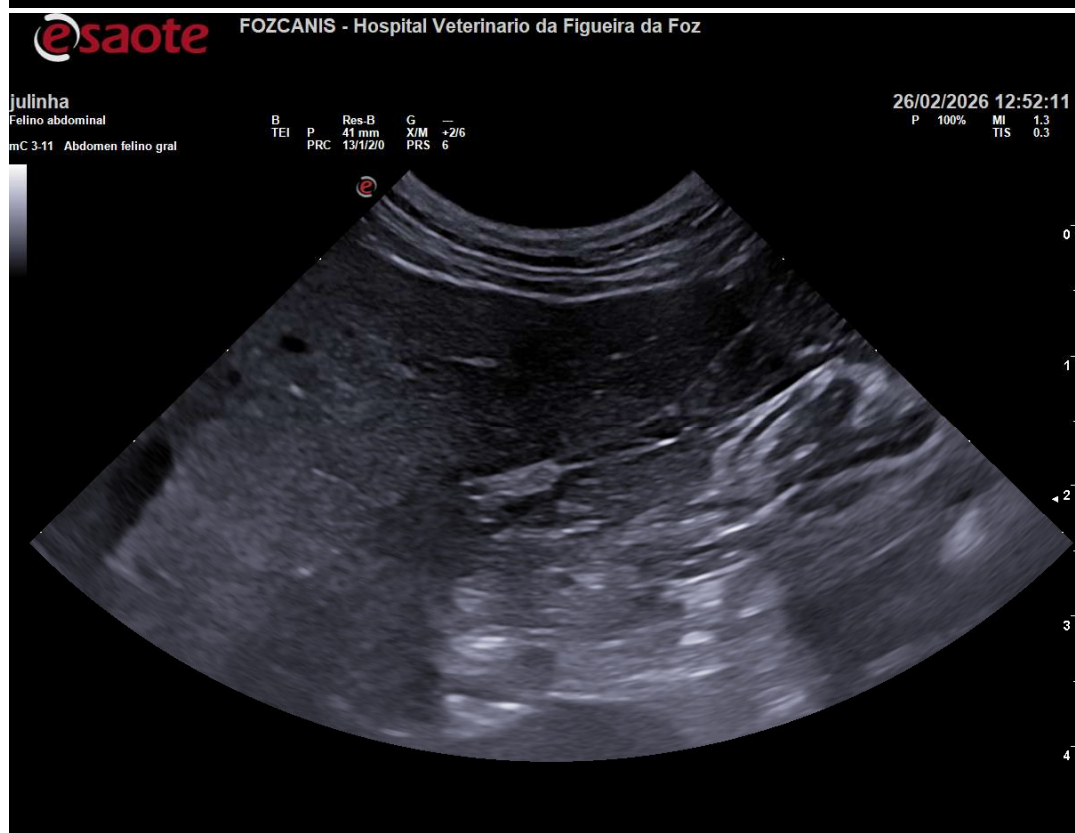

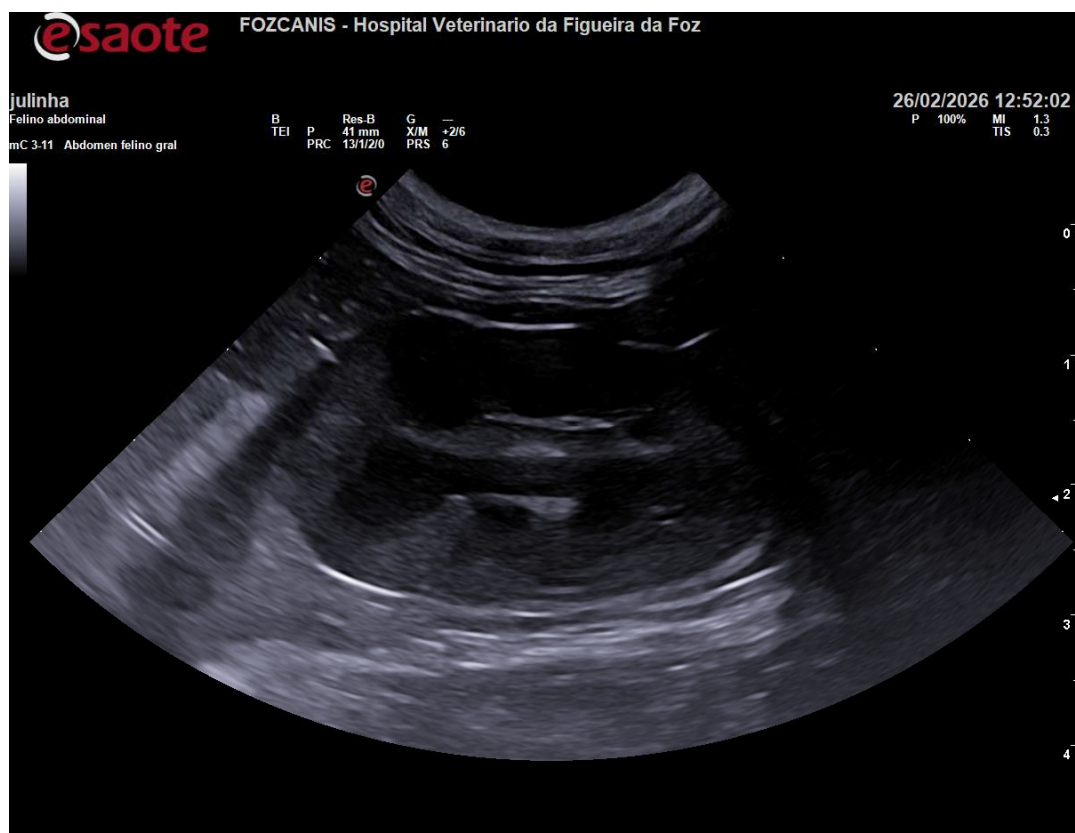

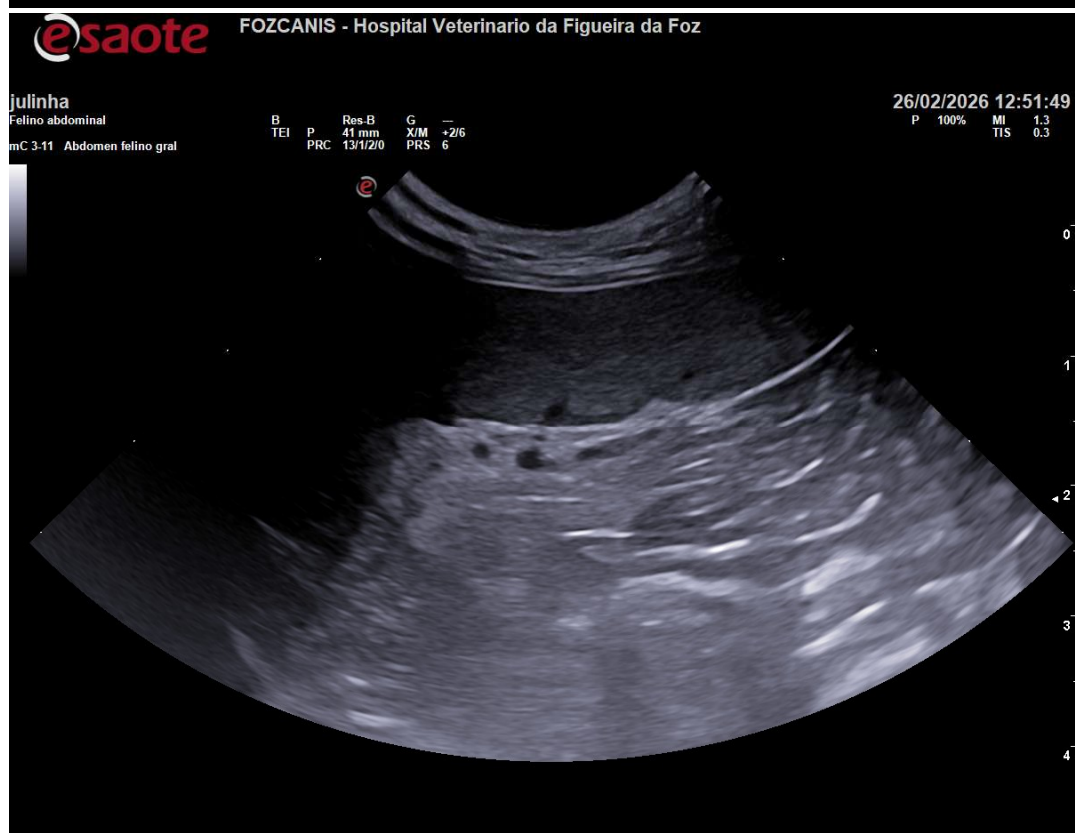

SERVIÇO DE IMAGIOLOGIA
Relatório de Ecografia Abdominal

