



Sandra Cardoso <sandrinhatrav@gmail.com>

Foto da massa nasal da Clarinha

6 mensagens

doroteiabota <doroteiabota@hospitalveterinario.pt>
Responder a: doroteiabota@hospitalveterinario.pt
Para: sandrinhatrav@gmail.com

26 de dezembro de 2018 às 11:07

Bom dia

Tal como pedido, junto envio a foto que lhe mostrei no dia da rinoscopia da sua cadela Clarinha, e que testemunha a presença de uma massa na naso-faringe.

Com os meus melhores cumprimentos
Doroteia Bota

2 anexos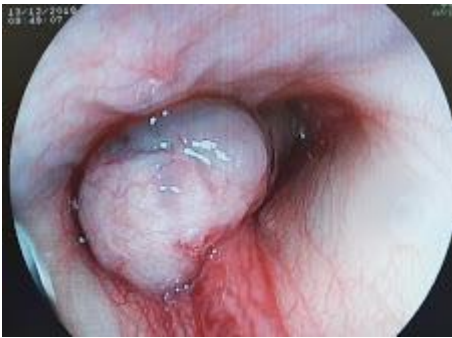 **aebe91b3-b254-4db8-9b5f-09ed530debdc.JPG**
280K **noname.txt**
1K

Sandra Cardoso <sandrinhatrav@gmail.com>
Para: doroteiabota@hospitalveterinario.pt

27 de dezembro de 2018 às 16:52

Boa tarde,

Eu solicitei as imagens gravadas durante o exame.. E não uma fotografia...
Quando fizemos o TAC foi-nos facultado um CD com as imagens, e é isso que pretendemos para dar ao médico que irá dar seguimento ao caso da Clarinha.

Att
Sandra Travassos

[Citação ocultada]
[Citação ocultada]
Enviado do meu iPhone

Sandra Cardoso <sandrinhatrav@gmail.com>
Para: pedro.lopes@instituto-vet.com

27 de dezembro de 2018 às 16:53

[Citação ocultada]
Enviado do meu iPhone

aebe91b3-b254-4db8-9b5f-09ed530debdc.JPG
280K



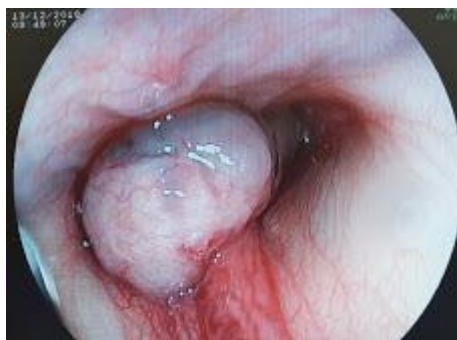

Mail Delivery Subsystem <mailer-daemon@googlemail.com>
Para: sandrinhatrav@gmail.com

27 de dezembro de 2018 às 16:53



Endereço não encontrado

A sua mensagem não foi entregue a **pedro.lopes@instituto-vet.com**, porque não foi possível encontrar o domínio instituto-vet.com. Verifique se o nome tem erros de escrita e tente novamente.

A resposta foi:

DNS Error: 15713190 DNS type 'mx' lookup of instituto-vet.com responded with code NXDOMAIN
Domain name not found: instituto-vet.com

Final-Recipient: rfc822; pedro.lopes@instituto-vet.com

Action: failed

Status: 4.0.0

Diagnostic-Code: smtp; DNS Error: 15713190 DNS type 'mx' lookup of instituto-vet.com responded with code NXDOMAIN

Domain name not found: instituto-vet.com

Last-Attempt-Date: Thu, 27 Dec 2018 08:53:13 -0800 (PST)

----- Mensagem reencaminhada -----

From: Sandra Cardoso <sandrinhatrav@gmail.com>

To: pedro.lopes@instituto-vet.com

Cc:

Bcc:

Date: Thu, 27 Dec 2018 16:53:12 +0000

Subject: Fwd: Foto da massa nasal da Clarinha

----- Forwarded message -----

From: **doroteiabota** <doroteiabota@hospitalveterinario.pt>

Date: quarta, 26 de dez de 2018, 11:08

Subject: Foto da massa nasal da Clarinha

To: <sandrinhatrav@gmail.com>

Bom dia

Tal como pedido, junto envio a foto que lhe mostrei no dia da rinoscopia da sua cadela Clarinha, e que testemunha a presença de uma massa na naso-faringe.

Com os meus melhores cumprimentos
Doroteia Bota

Enviado do meu iPhone

----- Message truncated -----

doroteiabota <doroteiabota@hospitalveterinario.pt>
Responder a: doroteiabota@hospitalveterinario.pt
Para: Sandra Cardoso <sandrinhatrav@gmail.com>

27 de dezembro de 2018 às 19:01

Boa tarde,

Quando realizei a rinoscopia da Clarinha, tirei esta fotografia da massa que ela tem no nariz. Sempre que realizo uma rinoscopia, seja de que animal for, registo sempre e só por fotografia, as lesões que encontro e que acho pertinentes documentar. Nesse sentido, esta fotografia que lhe envio testemunha bem a massa que a Clarinha tem no nariz e vem apenas complementar aquilo que já se sabia, com muito mais detalhe, pela tomografia.

Para o colega que irá seguir a Clarinha, as imagens da tomografia juntamente com o relatório da mesma, assim como esta imagem que envie e os resultados de histologia penso serem suficientes para emitir uma segunda opinião.

Com os meus melhores cumprimentos
Doroteia Bota

De: Sandra Cardoso <sandrinhatrav@gmail.com>
Enviado: 27/12/2018 16:52
Para: doroteiabota@hospitalveterinario.pt
Assunto: Re: Foto da massa nasal da Clarinha
Boa tarde,

Eu solicitei as imagens gravadas durante o exame.. E não uma fotografia...
Quando fizemos o TAC foi-nos facultado um CD com as imagens, e é isso que pretendemos para dar ao médico que irá dar seguimento ao caso da Clarinha.

Att
Sandra Travassos
[Citação ocultada]

Sandra Cardoso <sandrinhatrav@gmail.com>
Para: "ptravassos ." <ptravassos72@gmail.com>

25 de janeiro de 2019 às 23:15

Na(o) quarta, 26 de dez de 2018, 11:08, doroteiabota <doroteiabota@hospitalveterinario.pt> escreveu:
[Citação ocultada]
Enviado do meu iPhone